

Keratoderma palmaris et plantaris diffusa (Thost-Unna)

Kolibášová K., Szép Z.

Katedra dermatovenerológie Slovenskej Postgraduálnej Akadémie Medicíny (SPAM), Bratislava
vedúca katedry doc. MUDr. Klaudia Kolibášová, PhD.



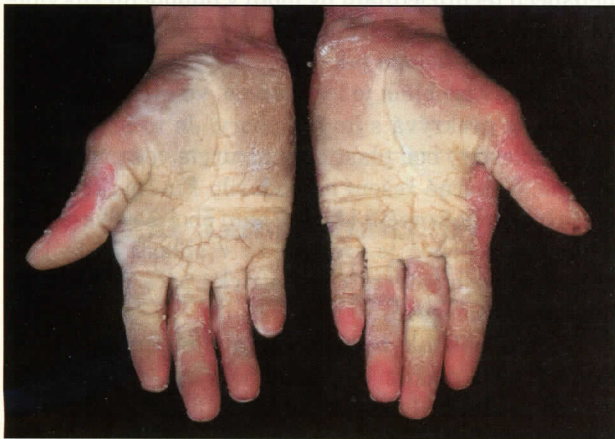

Obr. 1. Symetrické postihnutie oboch dlaní. Na okraji prstov erytémový lem.



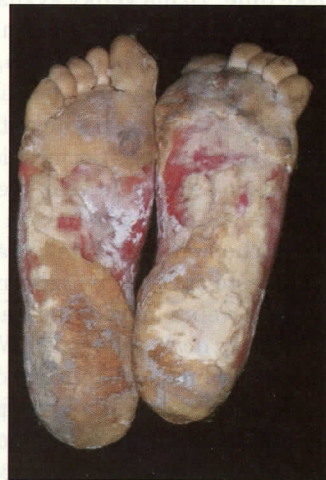

Obr. 3. Symetrické postihnutie stupají.



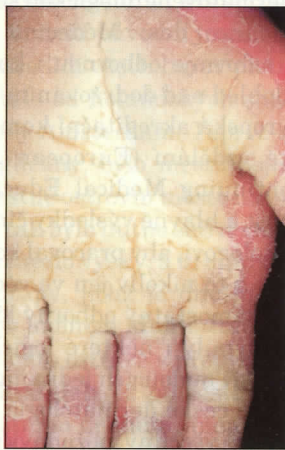

Obr. 2. Postihnutie dlaní - detail: typická voskovitožltá farba hyperkeratóz. Fisúry.



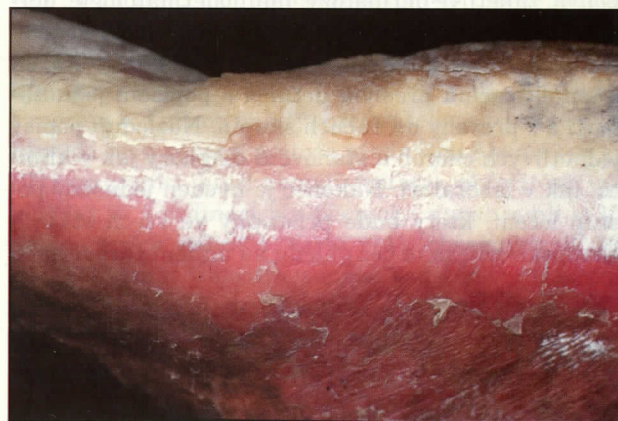

Obr. 4. Detail - ohraničené hyperkeratózy, okrajový erytém.

Autozomálne dominantná genodermatóza. Morfológicky: symetricky, difúzne hyperkeratózy dlaní a stupají, belavožltej až hnedej farby, ohraničená od okolitej kože. Medzi hyperkeratózou a normálnou kožou prítomný okrajový erytém ružovočervenej (až livídnej) farby. V miestach fleksúr bolestivé fisúry.

Došlo do redakcie: 1. 3. 2000

Doc. MUDr. K. Kolibášová, PhD.
Katedra dermatovenerológie SPAM
Ružinovská 6
826 06 Bratislava
SR