

## Arthritis rheumatica

Szép Z., Kolibášová K.

Katedra dermatovenerológie SPAM, NsP Ružinov, Bratislava  
vedúca katedry doc. MUDr. K. Kolibášová, PhD.

Arthritis rheumatica (AR) je reumatické ochorenie s kožnými prejavmi. Niektoré častejšie kožné zmeny a charakteristické deformity sú prezentované na nasledujúcich obrazoch. Častá je kombinácia rôznych deformít: na obr. 1 vidieť typické ulnárne deviácie prstov rúk. Nad metakarpofalangeálnymi kĺbmi sú prítomné uzlovité útvary, noduli rheumatici. Na 5. prste pravej ruky vidieť zvláštnu deviáciu, tzv. de-

formitu „labutieho krku“. Zrkadlovým obrazom tejto deformity je tzv. príznak „boutonniere“, prezentovaný na obr. 2 (druhý a tretí prst ľavej ruky). Nad interfalangeálnymi kĺbmi sú prítomné noduli rheumatici. Ďalšou charakteristikou je tzv. Z-deformita palca (obr. 2., palec pravej ruky). Na obr. 3 je prítomný reumatický uzlík. Uzly majú tendenciu k exulcerácii (obr. 4).

MUDr. Zoltán Szép

Katedra dermatovenerológie SPAM, NsP Ružinov,  
Ružinovská 6, 826 06 Bratislava, SR

Došlo do redakcie: 22. 8. 2000



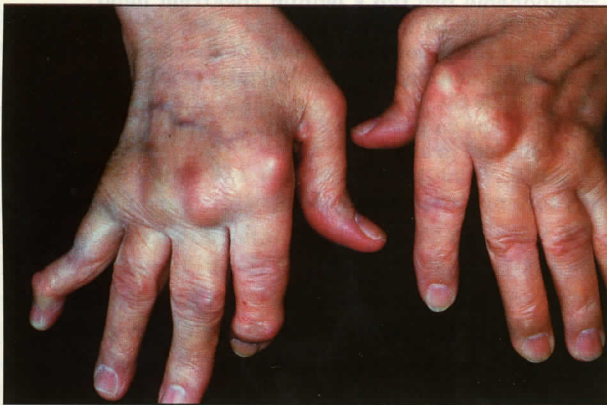

Obr. 1. AR - ulnárne deviácie prstov a deformita „labutieho krku“.



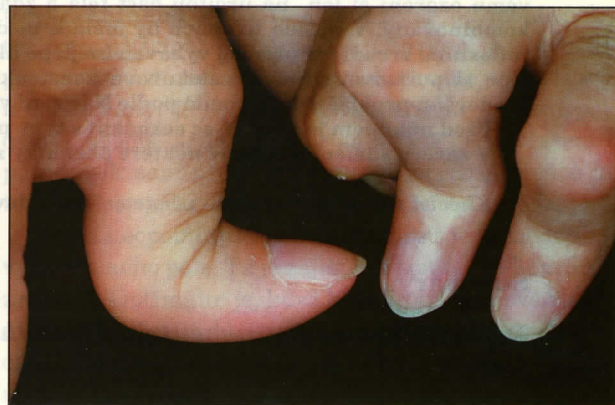

Obr. 2. AR - deformita „boutonniere“ a Z-deformita palca.



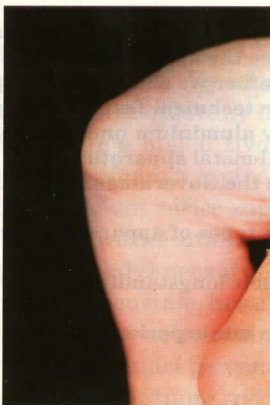

Obr. 3. AR - nodulus rheumaticus.



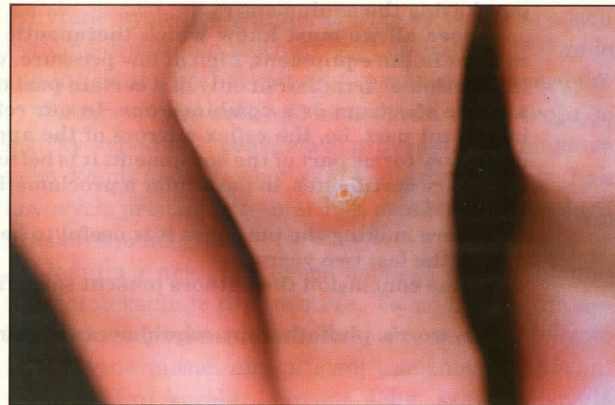

Obr. 4. AR - exulcerácia reumatického uzlíku.